

CRONICA DE LA II° JORNADA DEL INTERIOR DE LA PROVINCIA DE BUENOS AIRES LA PLATA / 16 DE JUNIO DE 2007 COLEGIO DE MÉDICOS DISTRITO I LA PLATA

Presidente: **Dr. Jorge A. Fernandez**
Secretarios: **Dr. Enzo M. Redigonda / Dr. Jorge Sanchez**

Siguiendo con la actividad del año, se realizó la II° jornada del interior de la provincia de Buenos Aires, con una importante asistencia de público y la colaboración y hospitalidad del Colegio de Médicos Distrito I.

Felicitaciones a los colegas platenses, por la excelente jornada que organizaron.

A continuación una pequeña muestra de algunas de las conferencias:

El **Dr. Eduardo Merlo**, habló del “**Rol del Eco-Doppler Color en Flebología**”
Transcribimos a continuación algunas de sus diapositivas más significativas.

MÉTODO DE ESTUDIO

- Paciente de pie
- Sistema superficial
- Sistema profundo
- Venas perforantes

MÉTODO DE ESTUDIO

- Sectores a estudiar:
- Cara interna de muslo
- Cara anterior de muslo
- Cara interna de pierna
- Cara externa de pierna
- Cara posterior de muslo
- Huevo poplíteo
- Cara posterior de pierna
- Región maleolar

SISTEMA SUPERFICIAL

- Permeabilidad
- Calibre venoso
- Dirección del flujo
- Continencia valvular
- Venas perforantes



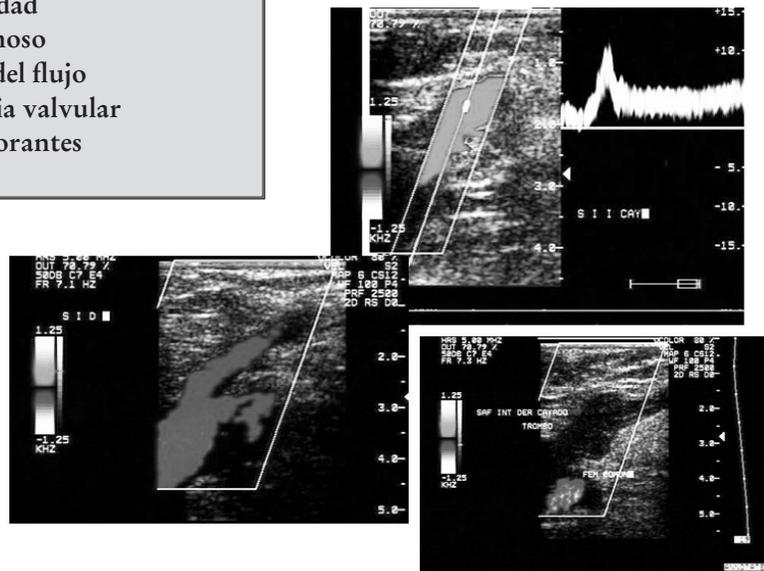

“Vena Safena Interna Relaciones”

Prof. Dr. Marcelo H. Cerezo / Prof. Titular de Anatomía Facultad de Ciencias Médicas U.N.L.P.

Mostramos aquí las excelentes fotos de anatomía que mostró el Profesor Cerezo:

**Cara anterointerna de pierna.
Plano superficial.
Safena Interna.
Relaciones.**

Nervio Safeno Interno

Vena Safena Interna

**Filetes Cutáneos
del Músculo - Cutáneo**



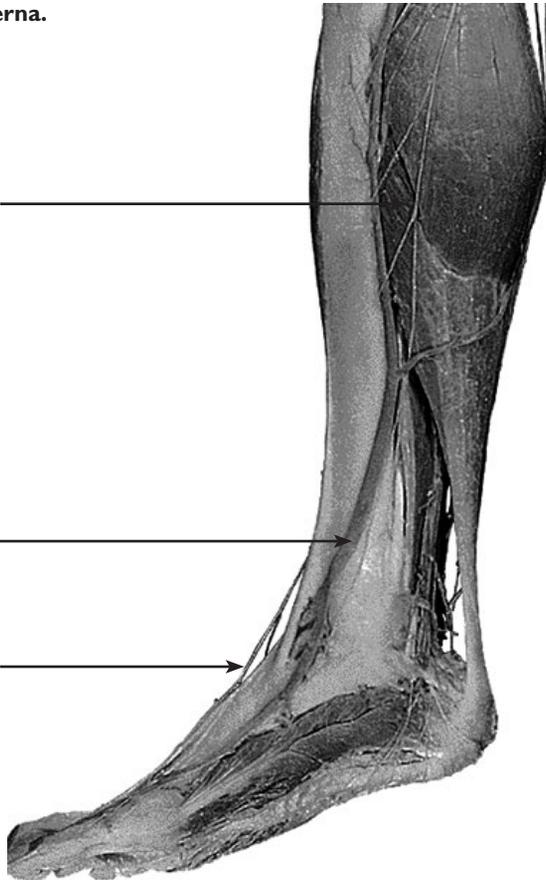

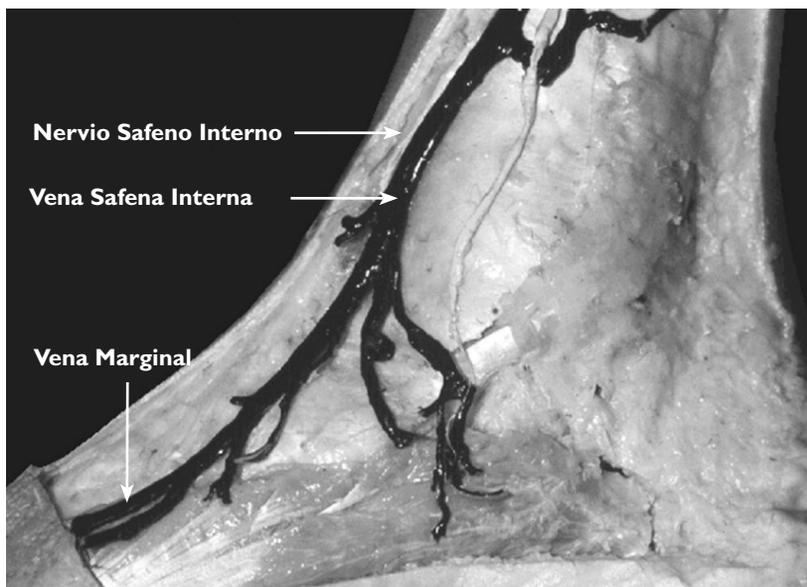

Nervio Safeno Interno

Vena Safena Interna

Vena Marginal

**Cara anterointerna de tobillo.
Plano superficial.
Safena interna.
Relaciones.**

Cayado de la Safena Interna y fascia Cribiformis. Relaciones. Fosa Oval.



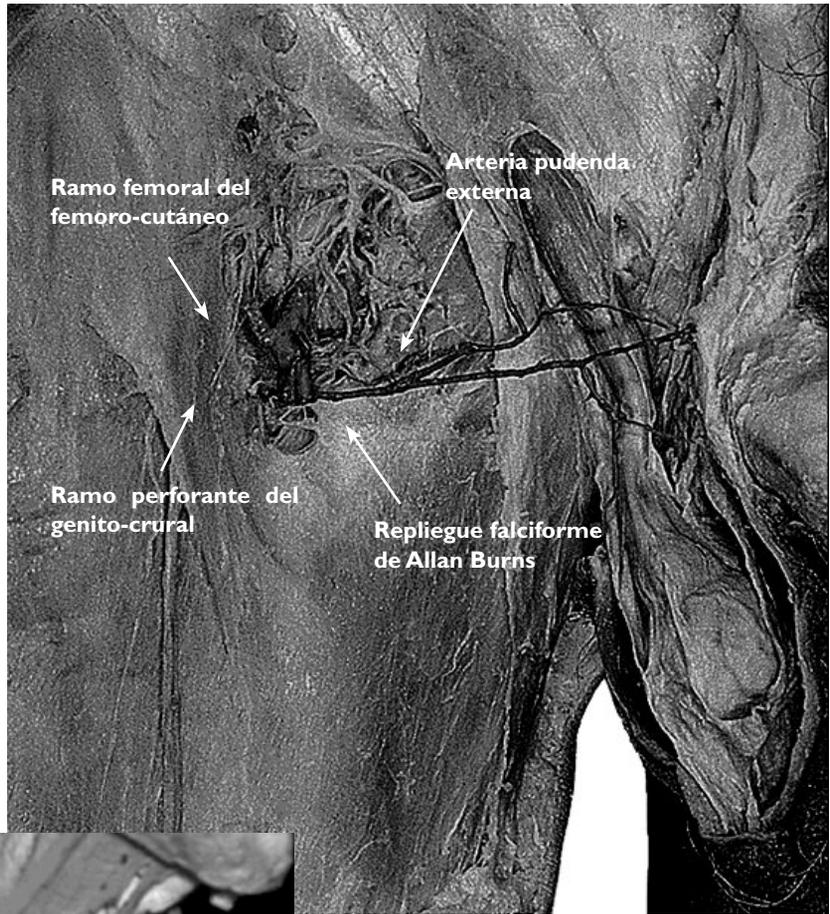

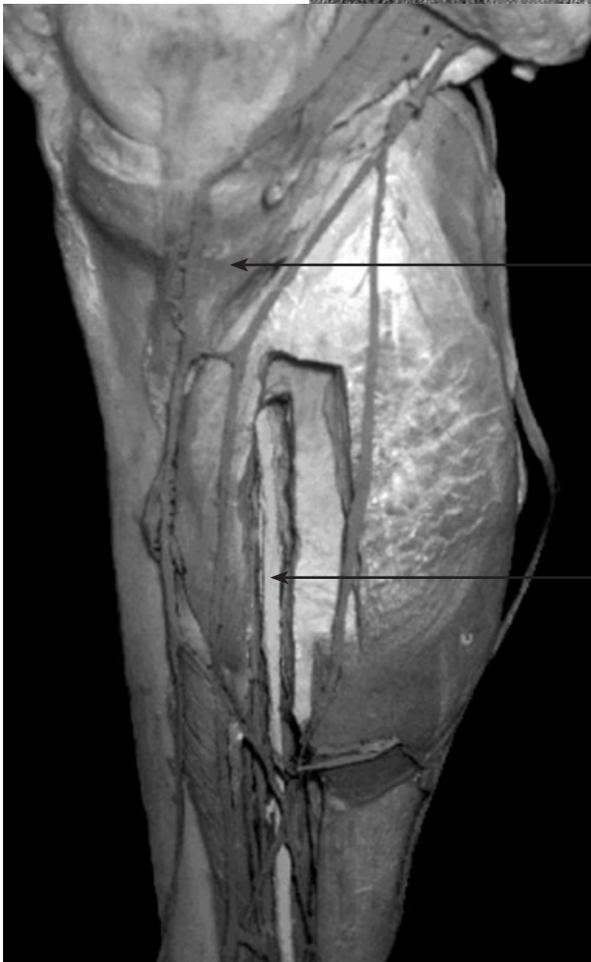

Cara anterointerna de pierna. Plano superficial. Safena Interna. Relaciones.